

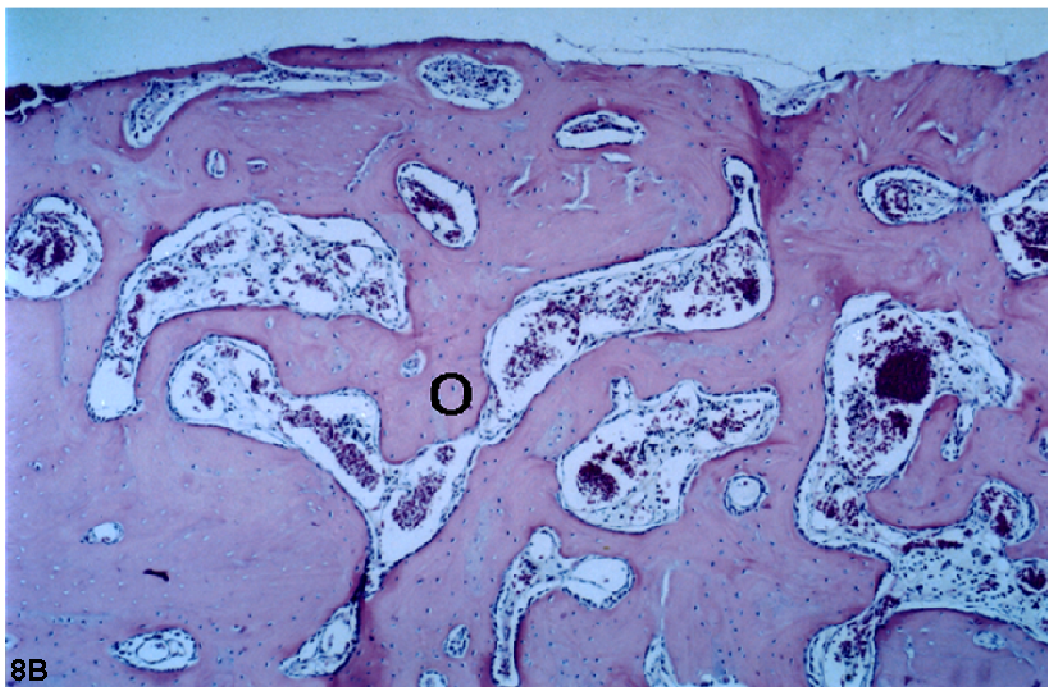


Figura 8B (autógeno): Área do defeito ósseo grupo autógeno observado em HE 77X.

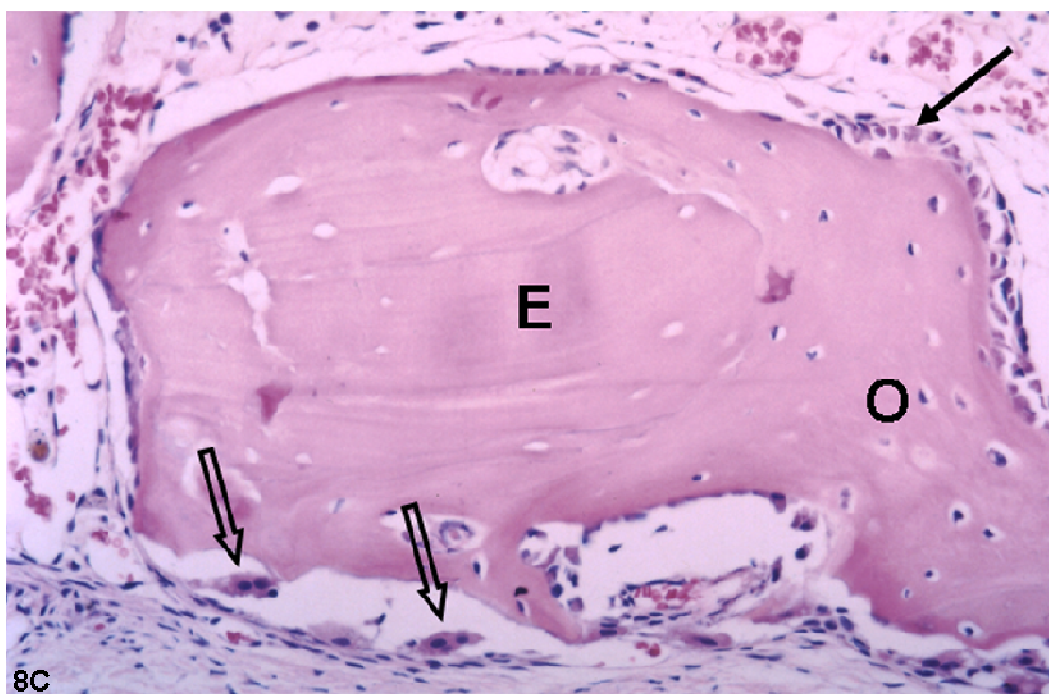

Figura 8C (autógeno): Detalhe de um fragmento de enxerto (E) grupo autógeno envolvido por tecido ósseo neoformado (O). Na superfície observam-se osteoblastos (→) e osteoclastos (⇨) HE 310X.