

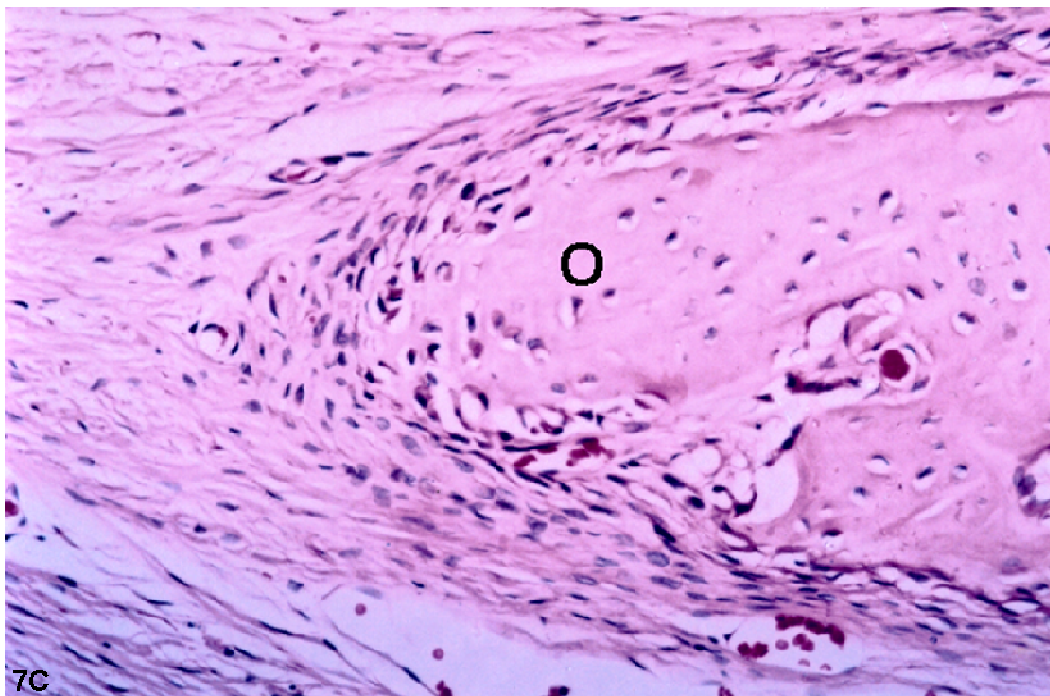


**Figura 7C (coágulo):** Detalhe da região da foto 7B grupo coágulo evidenciando processo de ossificação. HE 310X.

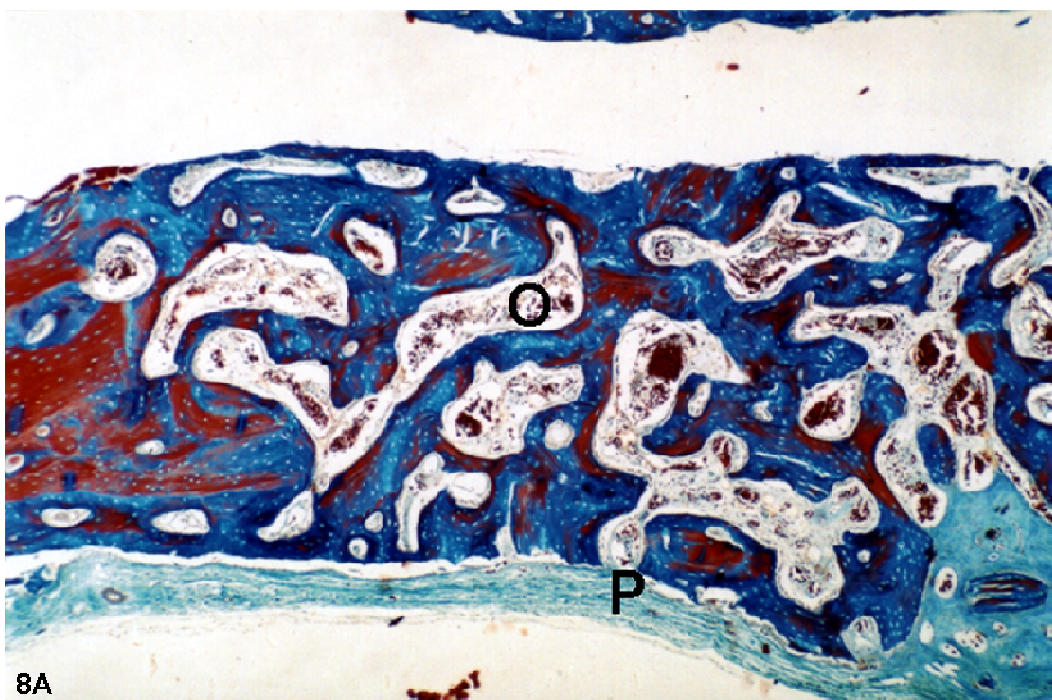

**Figura 8A (autógeno):** Área do defeito grupo autógeno preenchido por tecido ósseo (O), externamente periósteo (P). Tricrômio de Mallory 48X.