

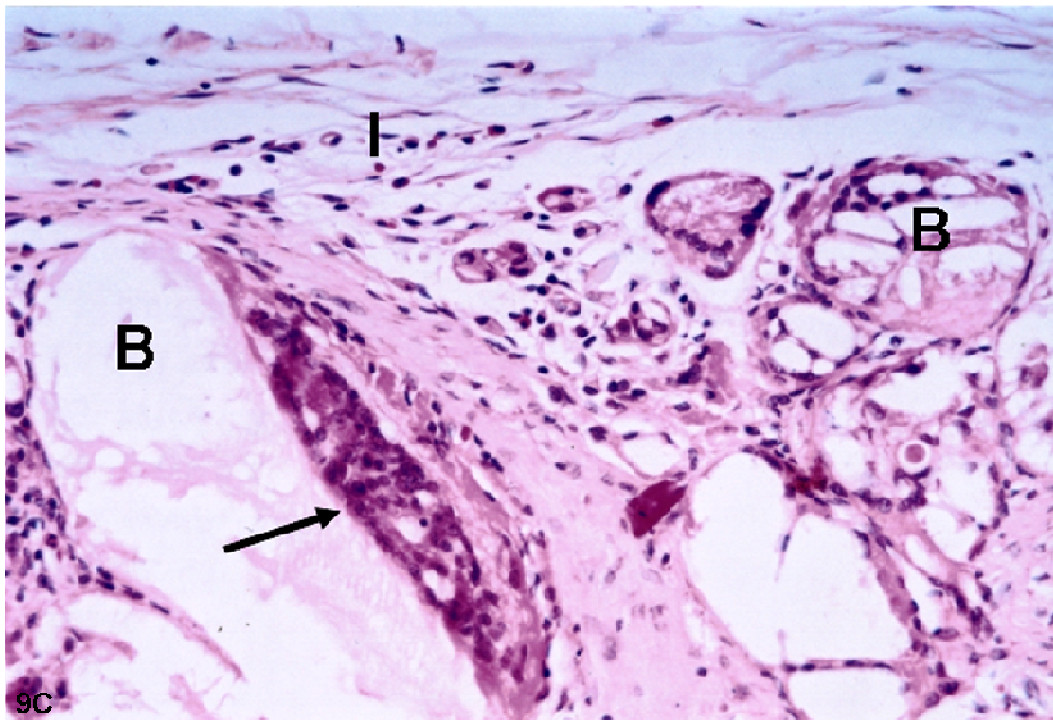


Figura 9C (cortical): Detalhe grupo cortical evidenciando resíduos do biomaterial (B) associado às células gigantes de corpo estranho (seta) e infiltrado inflamatório (I). HE 310X.

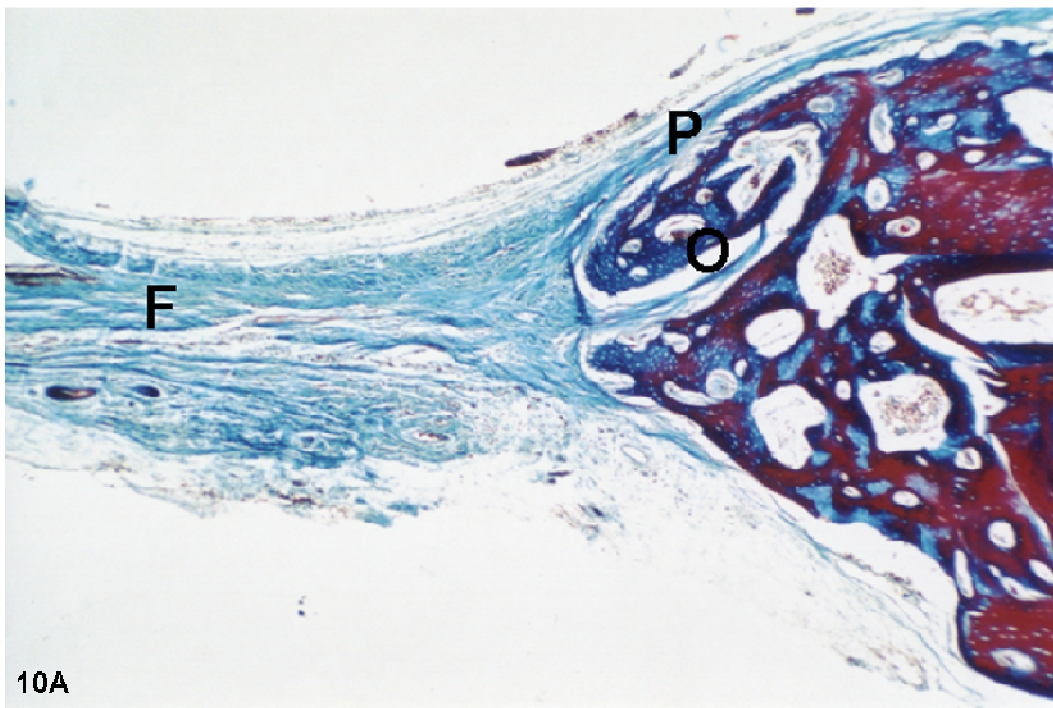

Figura 10A (medular): Área da lesão grupo medular parcialmente preenchida por tecido ósseo (O) e tecido conjuntivo fibroso (F), com presença de partículas de biomaterial. Externamente, presença do periósteo (P). Tricrômio de Mallory 48X.